

2017 August 25th (Imagen Radiological), August 9th and 24th (Nucleo Radiológico Avanzado)

- **Imagen Radiological Integral and Nucleo Radiológico Avanzado – Tijuana, Mexico**
 - **Criminal Fraud →**

Deleting MRIs and Records from Radiology Databases to Try and Avoid acknowledgement of Fraud to Support Harm in Medicine:

Not acknowledging that any medical falsification had taken place by simply deleting any evidence of any MRIs taken by me from a medical database. In Tijuana that are two instances of simply not acknowledging that an MRI had ever taken place by deleting all evidence that any MRI had taken place (attempt at covering up fraud by erasing medical data). This is because some of the MRIs show gross features of MS. Three MRI series are done in “Nucleo Radiológico Avanzado” and one MRI series is done in “Imagen Radiológica Integral”, Tijuana, Mexico:

Narendra
Jana

Narendra
Jana



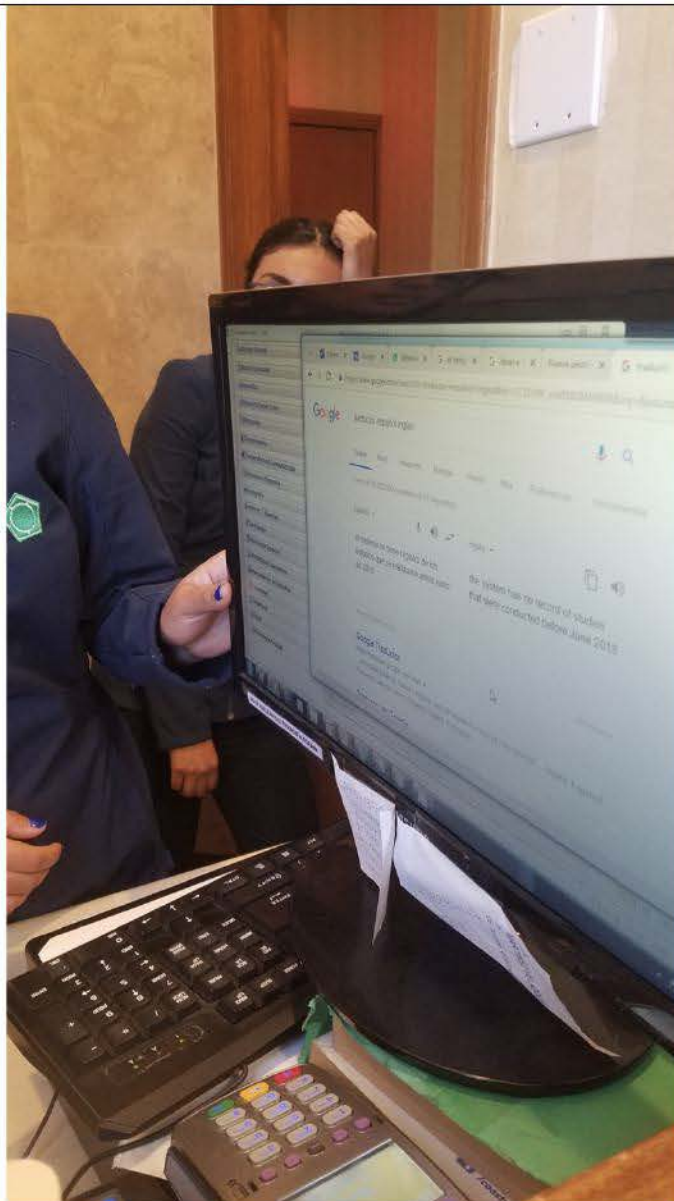

The text on the screen reads "the system has no record of studies that were conducted before June 2018". Thus erasing all MRIs and radiology reports taken at this clinic.

I still have the original MRIs and Reports, some of which are partially falsified to protect doctors in the US:



REPORTE RADIOLOGICO

PACIENTE: JANA NARENDRA
EDAD:
MEDICO:
FECHA: 8 DE NOVIEMBRE DEL 2015
ESTUDIO: R.M. DE CRANEO

TECNICA: Utilizándose diferentes secuencias de pulsos, se obtuvieron imágenes multiplanares de la cabeza; coronal T2, axial T1, T2 y Flair, antes y axial, coronal y sagital T1 después de la administración endovenosa de material de contraste paramagnético.

HALLAZGOS: El parénquima cerebral muestra señal homogénea. Los núcleos grises de la base sin alteraciones.

El sistema ventricular supratentorial de características anatómicas.

Cuerpo calloso sin alteraciones.

En la fosa posterior, el cerebelo y tallo cerebral sin señales anormales. El cuarto ventrículo sin alteraciones.

No hay colecciones epi o subdurales.

Los ángulos pontocerebelosos sin alteraciones.

Las orbitas sin imágenes patológicas evidentes.

Se evidencia mucosa engrosada en todos los senos paranasales.

IMPRESIÓN: ENCEFALO DENTRO DE LÍMITES

NORMALES. PROCESO INFLAMATORIO SINUSAL.

ATENTAMENTE
DR. RICARDO VALDES JEREZ
NEURORADIOLOGO

CP 617596 CED. ESP. AECM-33958 CED. NEURO 3507699



tijuanamri.com / nucleoradiologico.com Tel. 664 685 1499

November 8th 2015 Brain MRI



NOMBRE: NARENDA JANA
ESTUDIO: RESONANCIA MAGNETICA
COLUMNA DORSAL
FECHA: 24 DE AGOSTO DE 2017
DR: HUGO NAVARRETE BAEZ

REPORTE:

TECNICA: Utilizándose diferentes secuencias de pulsos, se obtuvieron imágenes multiplanares de la columna dorsal sagitales T1 y T2 así como axial T2, antes y axial, coronal y sagital T1 posterior a la aplicación endovenosa de material de contraste paramagnético, mostrándose las imágenes sagitales de derecha a izquierda y axiales de T1 a T12.

HALLAZGOS: La alineación de las vértebras visualizadas esta preservada.

Los cuerpos vertebrales de morfología, altura y señal normal.

Los discos intervertebrales de altura y brillantez característica.

No hay evidencia de herniaciones discales anteriores o posteriores.

El canal espinal es amplio. El saco tecal es homogéneo. No hay colecciones epidurales.

El cordón medular dorsal hasta el cono terminal sin anomalías.

Los agujeros de conjugación de amplitud adecuada, sin compresiones radicales intra o extraforaminales.

Las facetas articulares sin patología evidente.

Los tejidos blandos son normales.

Con el gadolinio no se observan imágenes de señal anormal.

IMPRESIÓN: ESTUDIO DENTRO DE LA NORMALIDAD.

ATENTAMENTE
DR. RICARDO VALDES JEREZ
NEURORADIOLOGO

CP 617596 CED. ESP. AECM-33958 CED. NEURO 3507699

Interpretado: 24/08/2017, 07:01 p.m., DR. RICARDO VALDES, 33958

nucleodiagnosticoavanzado

FTE. A LAS TORRES
Blvd. Agua Caliente
PLAZA SAN JOSÉ
Tel.: 634 7590 y 685 1499

ZONA RÍO
José Clemente Orozco
PLAZA CALIFORNIA
Tel.: 634 00 77

FTE. CLINICA 1 IMSS
Calle Canada
3ra ETAPA DEL RÍO
Tel.: 634 7589

TIJUANA, B. C.

August 24th 2017 Thoracic MRI

Narendra
Jana

Narendra
Jana



NOMBRE: NARENDRA JANA
ESTUDIO: RESONANCIA MAGNETICA
COLUMNA LUMBAR
FECHA: 9 DE AGOSTO DE 2017
DR: PENDIENTE REFERENCIA

REPORTE:

TECNICA: Utilizándose diferentes secuencias de pulsos, se obtuvieron imágenes multiplanares de la columna lumbar con secuencias sagitales T1 y T2, axial T2, antes y axial, coronal y sagital T1 posterior a la aplicación endovenosa de material de contraste paramagnético, mostrándose las imágenes sagitales de derecha a izquierda y axiales de L1 a S1.

HALLAZGOS: Se observa alineación adecuada.

Las vértebras con morfología y altura normal.

Los discos intervertebrales con altura y brillantez característica, a excepción del disco L5-S1 que es hipointenso por deshidratación.

En L5-S1 hay hernia discal posterolateral izquierda, de 7 mm, con compresión de la emergencia radicular de S1.

El cono medular terminal sin anomalías.

Las facetas articulares de L3-L4, L4-L5 y L5-S1 con cambios degenerativos.

Los tejidos blandos son normales.

Con el gadolinio no se observan imágenes de señal anormal agregadas.

IMPRESION: HERNIA DISCAL POSTEROLATERAL IZQUIERDA L5-S1.

ATENTAMENTE

DR. RICARDO VALDEZ JEREZ

NEURORADIOLOGO

CP 617596 CED. ESP. AECEM-33958 CED. NEURO 3507699

Interpretado: 09/08/2017, 07:00 p.m., DR. RICARDO VALDEZ, 33958

nucleodiagnosticoavanzado

FTE. A LAS TORRES
Blvd. Agua Caliente
PLAZA SAN JOSÉ
Tel.: 634 7590 y 685 1499

ZONA RÍO
José Clemente Orozco
PLAZA CALIFORNIA
Tel.: 634 00 77

TIJUANA, B. C.

FTE. CLINICA 1 IMSS
Calle Canada
3ra ETAPA DEL RÍO
Tel.: 634 7589

Narendra
Jana

August 9th 2017 Lumbar MRI that states the level of neurodegeneration in the lower lumbar and the 7 mms of neurodegeneration in S1.

For the MRI done in “Imagen Radiologica Integral”, Tijuana in August 2017:

Though the MRI clinic retains all the MRI data for other patients from the past, only the period of time when my MRI is done is “blacked out”. Meaning that the MRI clinic erased my particular MRI from the database due to the gross presentation of inflammation and lesions in the MRI series which the MRI report ignores (attempt at covering up fraud by erasing medical data). There may be a recording of the statement of “blacked out” by the radiology clinic assistant.

Narendra
Jana

The image shows a medical form from 'IMAGEN INTEGRAL' with the following handwritten details:

- Paciente:** Narendra Jana
- Edad:** 39
- Sexo:** [blank]
- Examen solicitado:** 1- RESONANCIA MAGNETICA DE CERVICODORSAL CON GADOLINIO, 2- RESONANCIA MAGNETICA DE COLUMNA CERVICAL CON GADOLINIO
- Requerido en:** [blank]
- Placa:** 21 0000
- Datos clinicos:** Esclerosis Multiple, Control
- Medico:** Dr. Hugo Navarrete
- Telefono:** [blank]
- Comprobante que brinda bienestar:** [signature]

Narendra
Jana

The typical form with medical diagnostics is that the records are required to be kept for a period of 10 year for any medical record.

I still have the original MRI and the report form that clinic:



Compromiso que brinda bienestar.

PACIENTE: NARENDA JANA
EDAD: 26 AÑOS
MEDICO: NAVARRETE BAEZ HUGO
FECHA: 25 DE AGO. DE 2017
ESTUDIO: RM DE CRANEO/CERVICAL

MOTIVO DE ENVIO:
Sin Datos

Hallazgos:

Las estructuras intracraneales son de morfología normal con una sustancia blanca gris de distribución y señal normal.

Los espacios contenedores de LCR y patrón vascular son normal.

Los ganglios basales y los tálamos son de carácter normal como lo es el tallo y el cerebelo.

El estudio es negativo a proceso ocupativo o evento hemorrágico.

Las cisternas de los ángulos pontocerebelosos son normales como lo son las estructuras en el conducto auditivo interno o en el oído interno.

La vía visual anterior, quiasma óptico y cintillas ópticas son normales.

La alineación de la columna cervical es normal con cuerpos vertebrales de altura y señal normal.

Las plataformas terminales están íntegras.

Existe patología degenerativa de disco en C6-C7 con una protrusión central de 1 mm.

Las dimensiones del canal espinal central son normales como lo son los forámenes:

Dr. José Carlos Segovia García
Médico Radiólogo

Santa María 3152
Col. Gabilondo 22044
Tijuana - Baja California
México

Tel. [664] 971.0940
Tel. USA [619] 308.8311
imagenradiologica.com



Compromiso que brinda bienestar.

PACIENTE: NARENDA JANA
EDAD: 26 AÑOS
MEDICO: NAVARRETE BAEZ HUGO
FECHA: 25 DE AGO. DE 2017
ESTUDIO: RM DE CRANEO/CERVICAL

Los procesos uncovertebrales son normales.

La médula es de dimensiones y señal normal sin dato de proceso ocupativo.

La articulación atlantaxoidea es normal.

No existe realce anormal de señal tras la administración de agente de contraste.

Conclusión:

Estudio negativo a patología desmielinizante.

Dr. José Carlos Segovia García
Médico Radiólogo

Santa María 3152
Col. Gabilondo 22044
Tijuana - Baja California
México

Tel. [664] 971.0940
Tel. USA [619] 308.8311
imagenradiologica.com

Narendra
Jana

Narendra
Jana

The report fails to mention that the MRI contains these features mentioned by the long term neurologists in Tijuana:

Under My Care (Dr Hugo Navarrete)

Narendra has been under my care since March of 2017, presenting with the typical features of MS, optical neuropathy and neuro spinal degeneration (which wasn't determined to be progressive in 2017 but eventually is realized to be) effecting mentation, mobility, and sensory responses.

A lumbar MRI is done in August 9th 2017 which shows signs of neurodegeneration between L3-L5, and L5-S1 shows 7 mm of atrophy.

The first ER presentation where appropriate medications are given is in September 19th 2017 in Hospital Angeles, Mexico City preceded by a brain, cervical MRI with contrast on

Dr. Hugo Salvador Navarrete Báez.

RFC: NABH550416IJ6 *CURP: NABH550416HSPVZG05 REG. PAT. IMSS A08 33 135 10-4

CEDULA PROFESIONAL: 515643. S.S.A. 64239 Cert. Consejo de Neurología No. 338 Cedula de Especialidad No. AECEM 17582 CTA. EDO. 2-52486-6 Especialidad: Neurología. Calle Abelardo L. Rodríguez # 2916 A-2 Zona Rio C. P. 22320 Tel.- 664 684 06 87 Tijuana Baja California México

Pag 3/5

August 25th 2017. The August 25th 2017 MRI shows T1 enhanced lesions in the cervical spine and a T1 intensity in the globus pallidi (basal brain) with T2 intensities in the cervical spine.

The August 25th 2017 MRI shows T1 enhanced lesions in the cervical spine and a T1 intensity in the globus pallidi (basal brain) with T2 intensities in the cervical spine. Its a non trivial omission from an MRI report. It means that my brain and spinal column is inflamed. I would have be in an insane amount of physical pain at that point in time.



Narendra
Jana

For the MRIs done in Mexico City at CI3M (Centro Nacional de Investigación en Imagenología e Instrumentación Médica) the entire university (UNAM University) where the MRI clinic resides was closed when I checked:

Narendra
Jana



Narendra
Jana